

cd. tabeli 6.1.



Pozycja odmóżdzeniowa.

- Siniaki, rany, krwawienie, zniekształcenie, wypływ krwi i/lub płynu mózgowo-rdzeniowego z uszu i/lub nosa, zasinienie wokół oczodołów (krwiaki okularowe), obrzęk i/lub przebarwienie za uchem (objaw Battle'a)



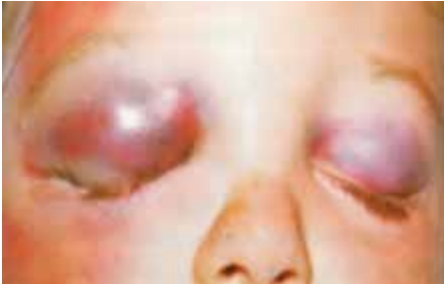

Krwiaki okularowe.



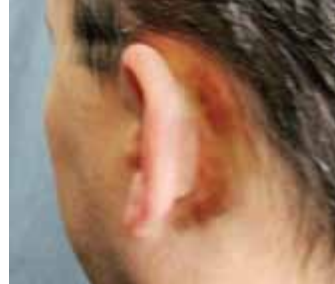

Objaw Battle'a.

- Źrenice (poszerzone, nie reagują na światło → prawdopodobnie uszkodzenie pnia mózgu; poszerzone, reagują na światło → uszkodzenie często ma charakter odwracalny; jednostronnie poszerzona źrenica, reaguje na światło → objaw wzrostu ciśnienia śródczaszkowego)



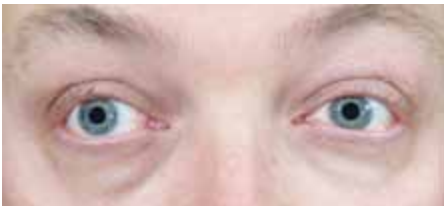

Źrenice poszerzone.



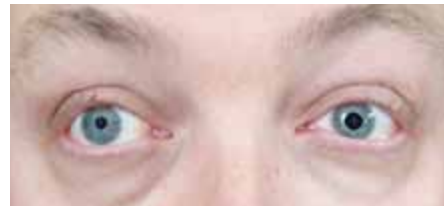

Źrenice poszerzone jednostronnie.

Wywiad SAMPLE